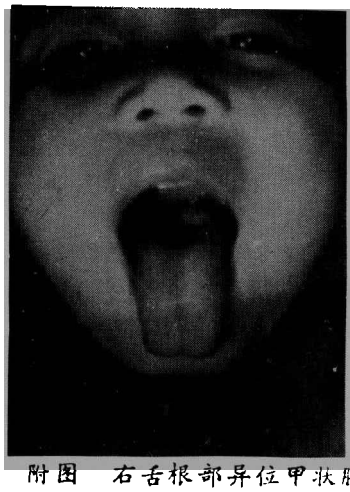
DOI:10.16016/j.1000-5404.1989.03.029

罕见舌根部异位甲状腺1例报告

杨光钰 刘德忠* 聂解初* 李慧增 (西南医院 口腔科)

舌甲状腺是一种临床少见的胚胎发育畸形。曾有过零星报导，而多数是发生在舌根部正中。在临床初期常无任何自觉症状，一般多在无意中发现，但有些病人因肿瘤渐长大而引起不同程度的咽部不适，如有异物感，吞咽作梗，严重者也可引起呼吸困难及阻塞等症状。我科近来收治1例右侧舌根部肿物，经用同位素^{131}碘 扫描见肿物内有明显核素集聚，确诊为舌部异物甲状腺。由于此病例在临床上实属罕见，特此报告供同道参考（见附图）。



附图 右舌根部异位甲状腺

患儿於某，女，4岁，住院号141453。10天前因感冒不适，在当地医院检查无意中被发现右舌根部长一肿物，不痛，亦无其它症状，因诊断不清，而转入我院要求进一步诊治。

体 检

发育正常，营养中等，体温36.5℃，脉搏86次/min，血压未测，呼吸24次/min。皮肤巩膜无黄染。表浅淋巴结不肿大。头颅无畸形。五官端正。颈部甲状腺未及。心肺正常。张口见位于右侧舌根部有一肿物突起。约3.5×2.5cm²大小，表面光滑呈浅黄色，无溃烂，质软无压痛，不活动。伸舌居中，舌活动及感觉均正常。

治 疗

1，保守观察。

2，手术治疗。

小 结

此病例特点是颈部甲状腺组织完全异位于舌根部一侧，经放射性同位素扫描确诊，在临床上罕见。提示凡是发生在舌根部的肿物诊断时，应考虑到有此病的可能性。治疗方面一般主张以观察为主，而不作特殊处理，如出现临床症状有呼吸道阻塞时，可行肿物部分切除。

参 考 文 献 (略)

*进修生

Sturge-Weber 氏综合症1例报告

赵洪进 马惟力 (西南医院 耳鼻咽喉科)

Sturge-Weber 氏综合症即青光眼面血管瘤综合症，临床极少见。我科收治1例报告如下：

病 历 摘 要

患者男性，17岁。因左鼻腔间断出血，渐进性阻塞1年以“左鼻腔血管瘤”收入院。自幼全身出现大小不一的红色斑片，不高出皮肤；数年前先后在头及肩背部发现紫红色突起，逐日长大。行手术切除，病理诊断：血管瘤。自幼左眼视力差，测眼压均高于正常，诊为青光眼。

?1994-2016 China Academic Journal Electronic Publishing House. All rights reserved. http://www.cnki.net